内視鏡の
ススメ2





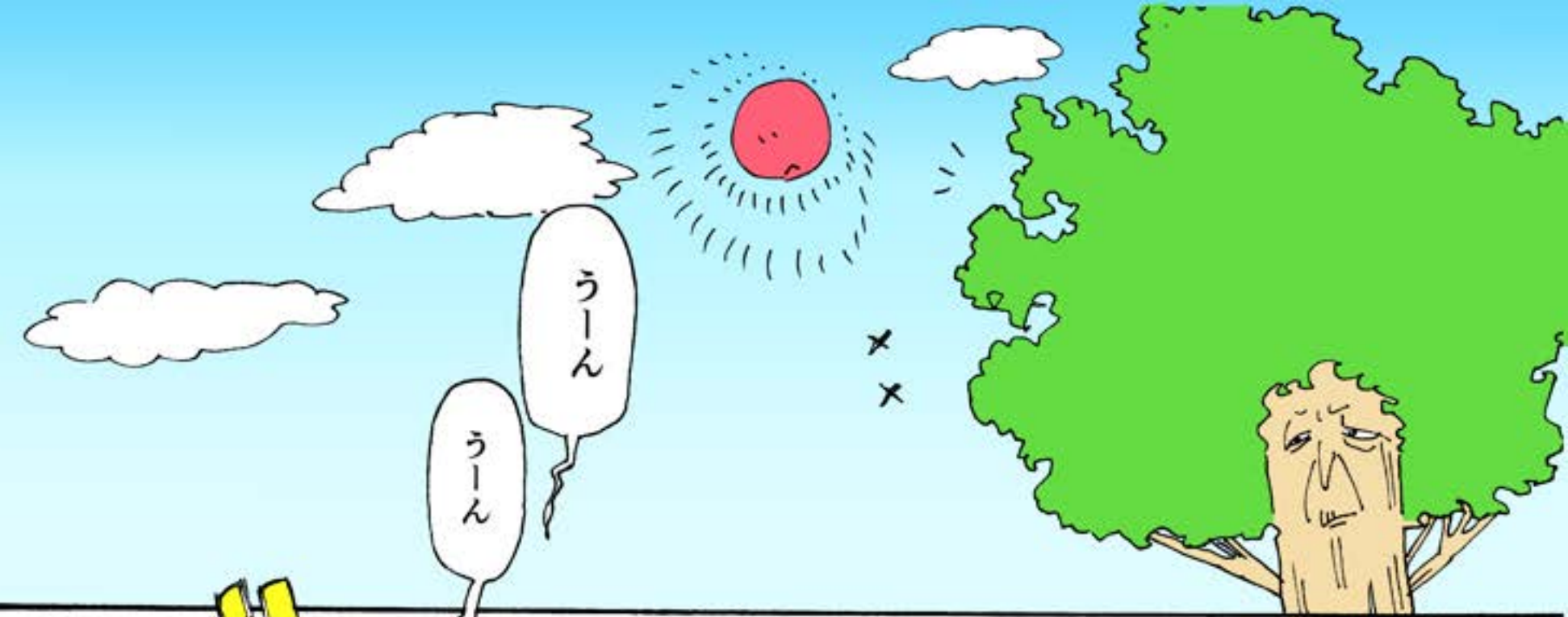

腸ちゃん(28)
絶賛婚活中。



た

かつ

行きた



ツサト



え
腸ちゃん!?



行きたかつ







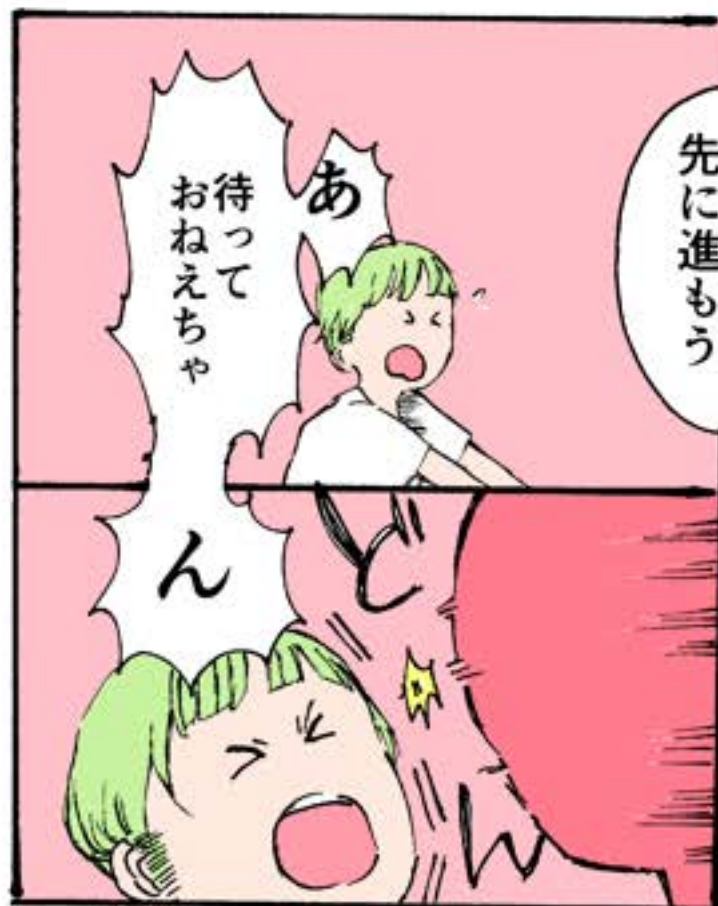

よし、
先に進もう

わあ
ここが
腸ちゃん
のお腹
の中…



排便時の過度な
いきみや
血行障害によって
おこる腫れだよ



潰瘍性大腸炎

この痔核は問題
なさそうだけど
それよりこの腸壁

潰瘍性大腸炎とは

主に大腸粘膜に
びらんや潰瘍を形成する
原因不明の疾患
20代〜30代の若者に好発
難病に指定されている

今のところ
炎症は強くなさそう
だから経過みても
よさそう

悪い時は
ステロイド
内服してる

そういえば
腸ちゃん
持病がある
って言ってた

出血してる!!
私たちのサイズだと
少量の出血でも
流されちゃう

うわ
ちょっと
言った側から!!

じゃあ先を
急ぐよ
足元滑るから
気をつけて

でもこれ
大丈夫かな

いそ
わ

あっ

これくらいなら
放っておいても
すぐ止まるはず
急いで逃げよう!





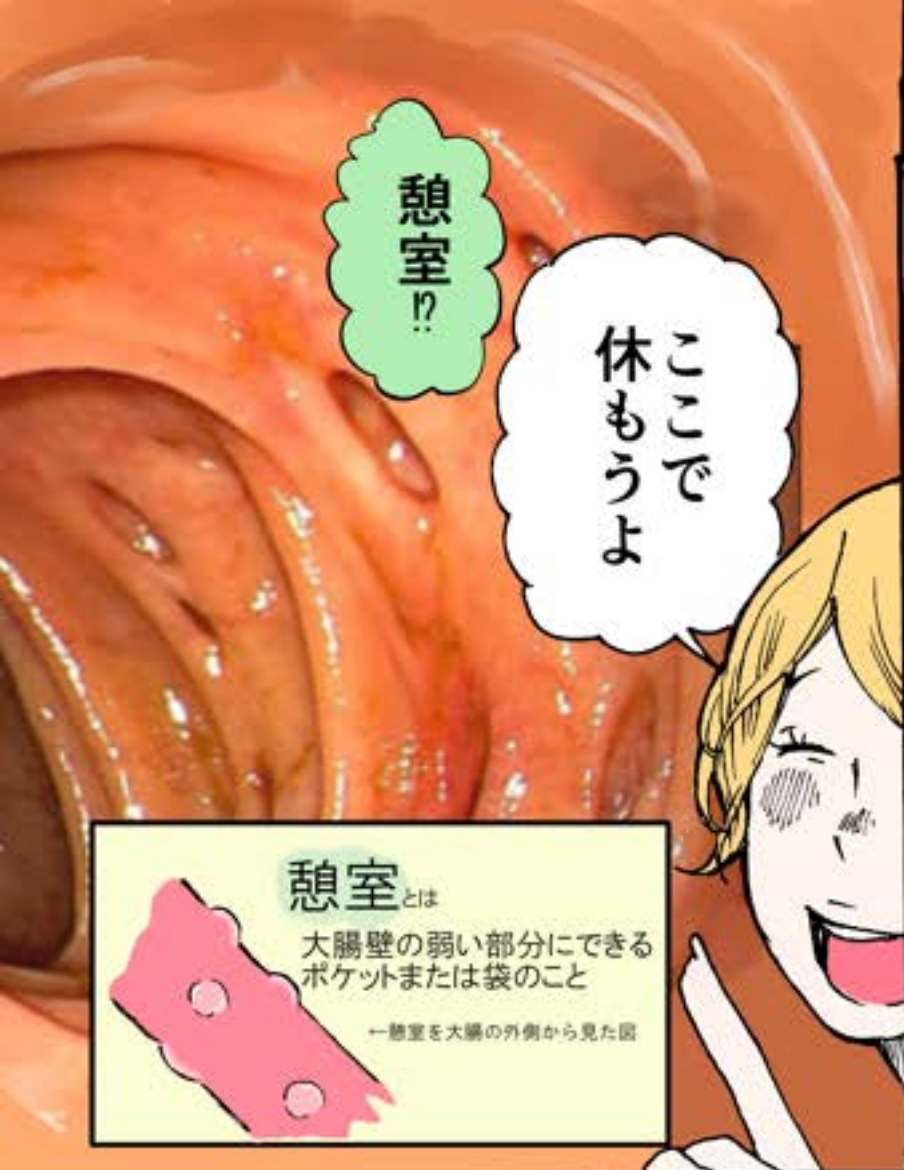

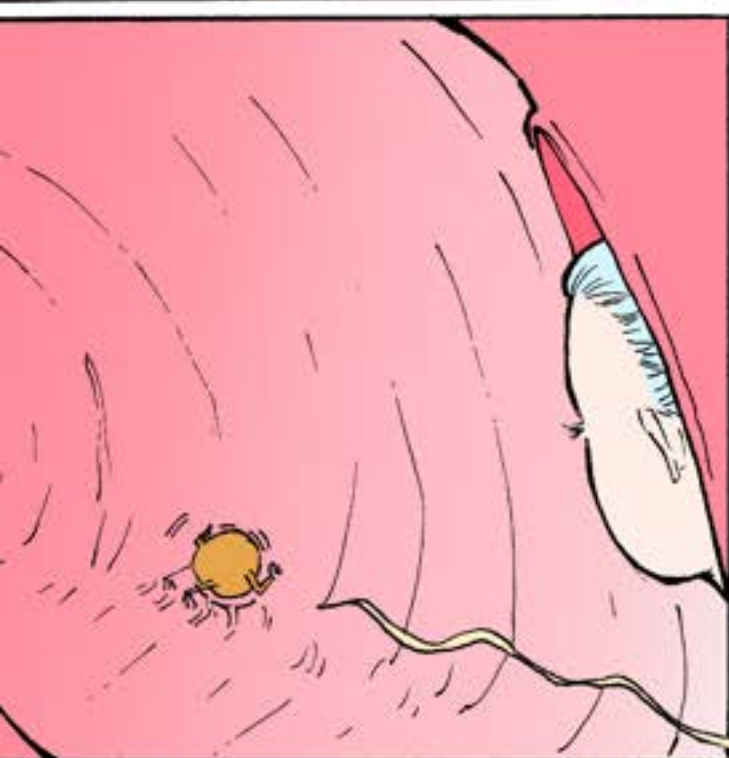

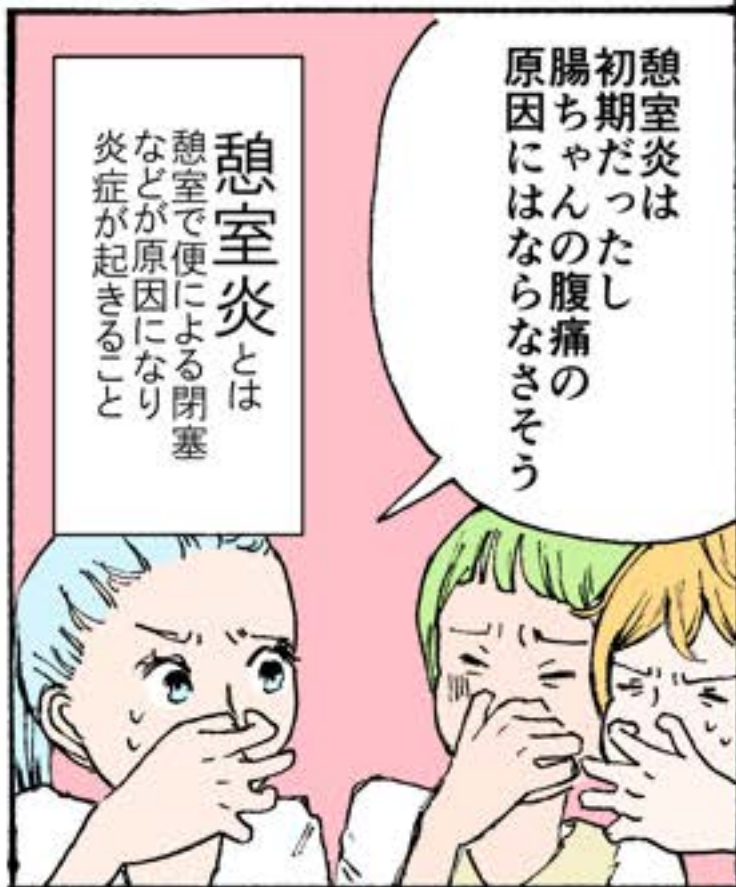

憩室炎とは
憩室で便による閉塞
などが原因になり
炎症が起きること

憩室炎は
初期だったし
腸ちゃんのお腹の
原因にはならなさそう



臭いで
わかります
ふーん
ありや、
お恥ずかしい

あ
私便と申します。

えんじょうけい



あああああ
え!!
急にどうしたの?



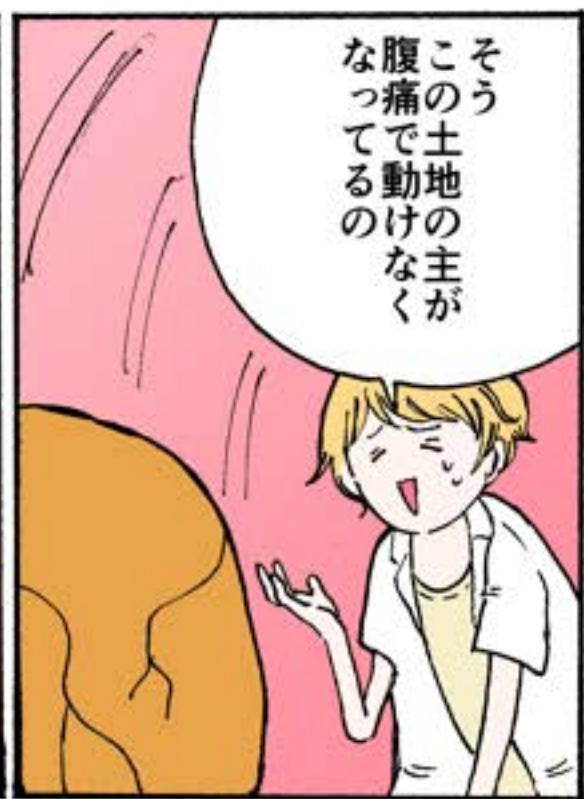

そう
この土地の主が
腹痛で動けなく
なってるの



腹痛?
ひた

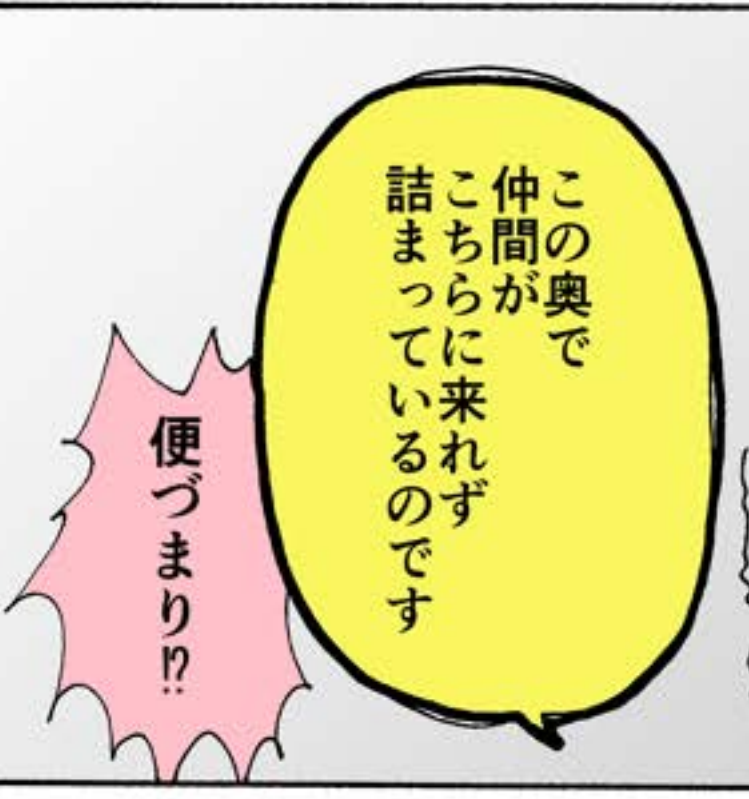

この奥で
仲間が
こちらに来れず
詰まっているのです
便づまり!!

仲間!!
私今まで
自分のことで
精いっぱい
仲間の存在を
忘れていました











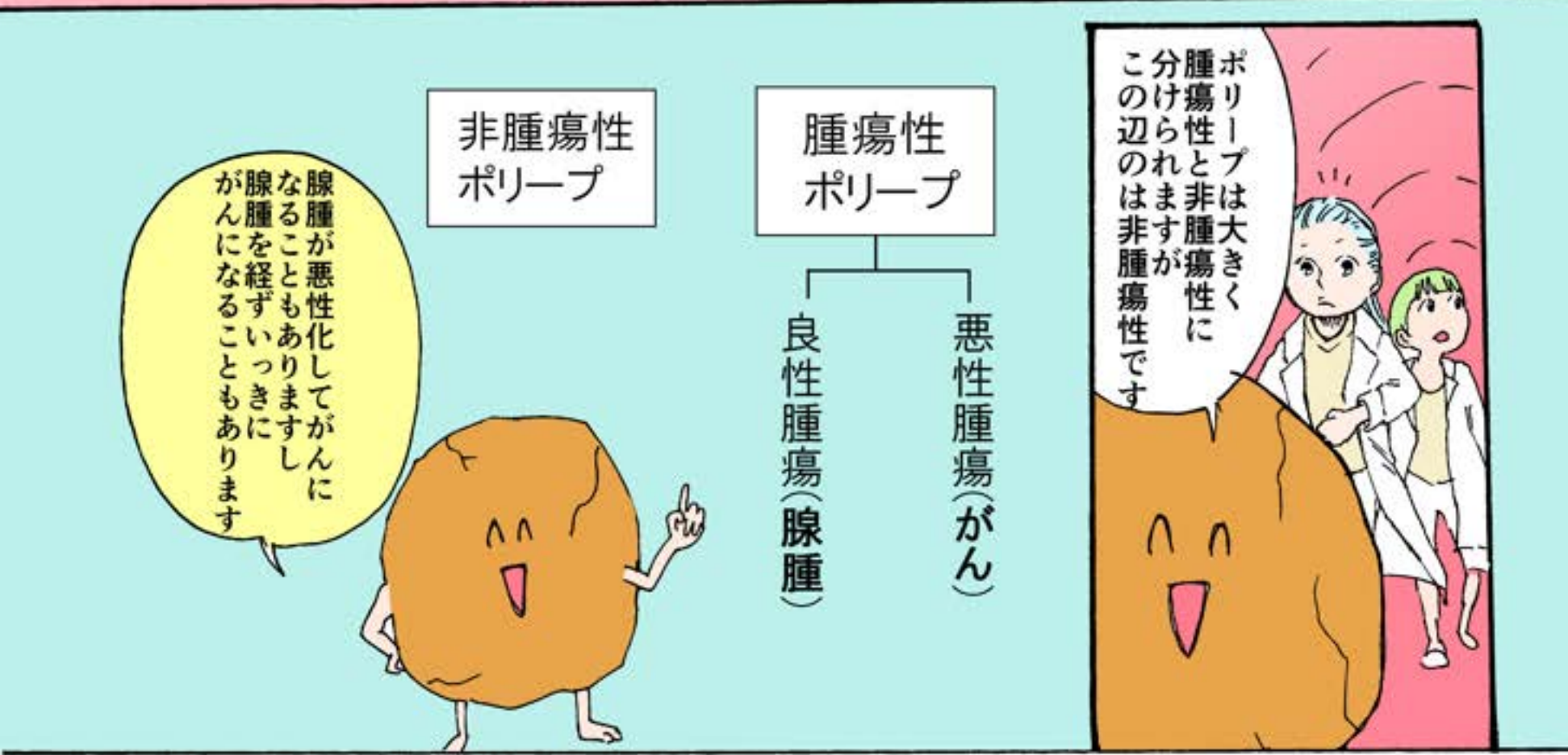

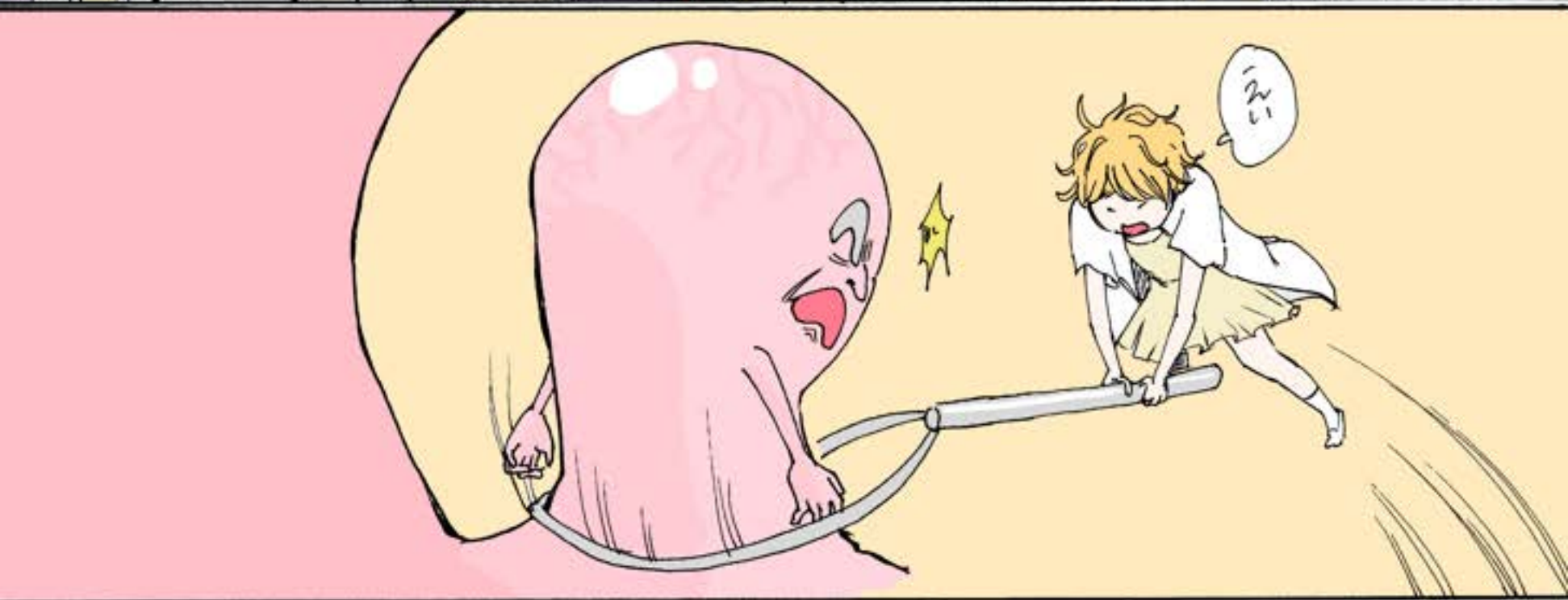

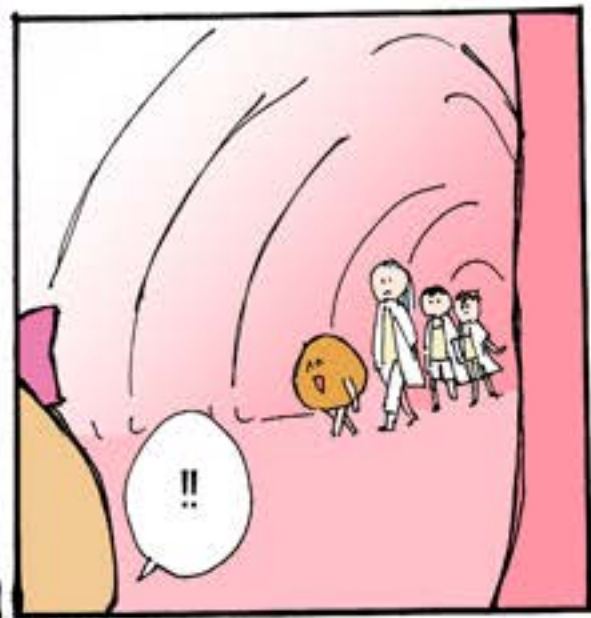

ええー

俺だって出てきたくて
出てきた訳じゃないぜ



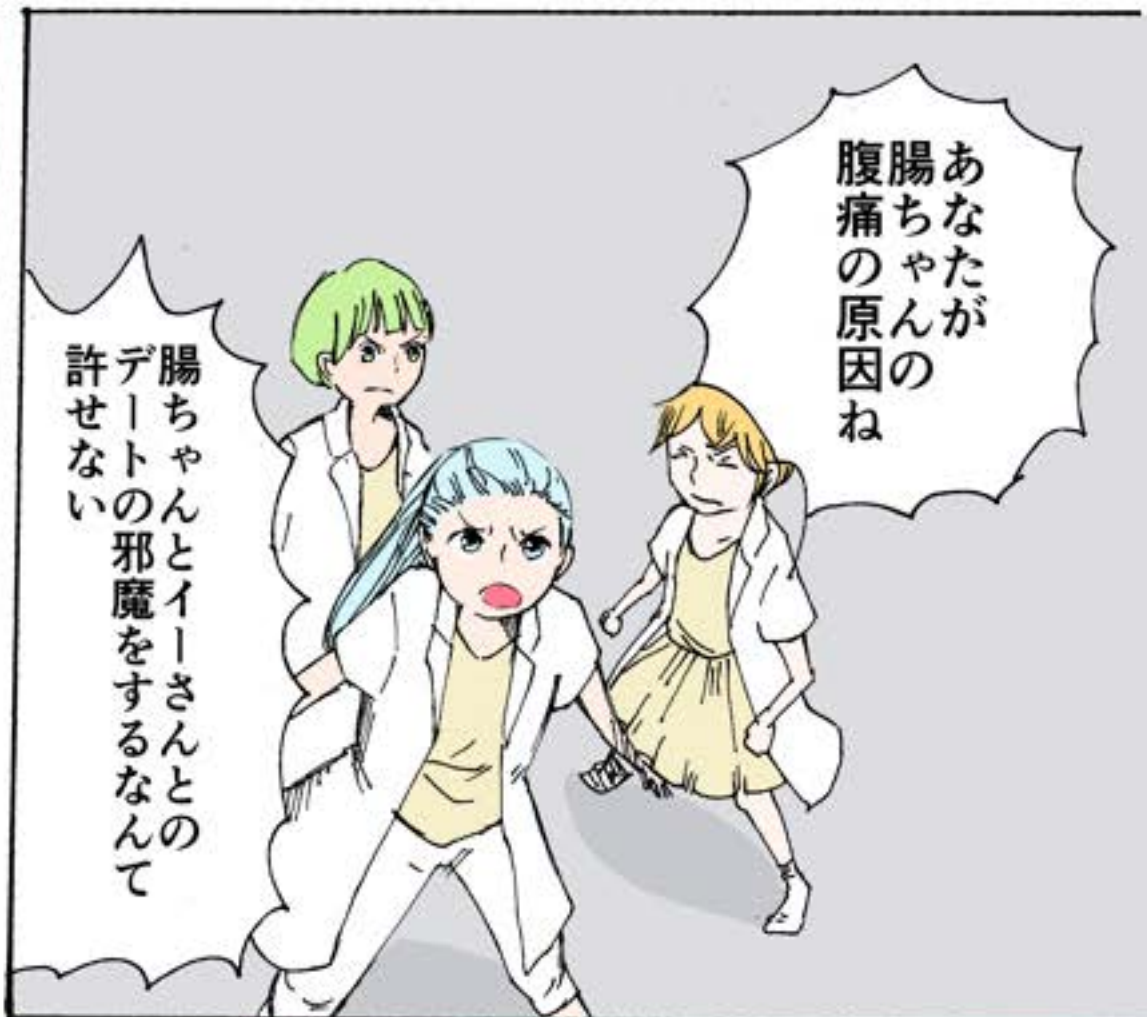

あなたが
腸ちゃんの原因
腹痛のね

腸ちゃんとイーさんとの
デートの邪魔をするなんて
許せない



生活習慣の
乱れが
俺の出る
原因だろ

腸ちゃん
タバコ
吸うんだ

ビール多いし
タバコ吸うし

焼肉ばかりで
野菜食べないし

発生要因

- ・飲酒
- ・食生活(肉中心、野菜・果物摂取不足)
- ・肥満
- ・遺伝性



腸ちゃんの結果を望んで
こんな結果を望んで
生活してないだ
訳じゃない

ずい

まああなた
も遺伝性でも
あるからな



たしかに腸ちゃんの
生活習慣は
荒れてたかもしれなくて
生活習慣が
整ってない人だ
がこんないわ
ことはないわ





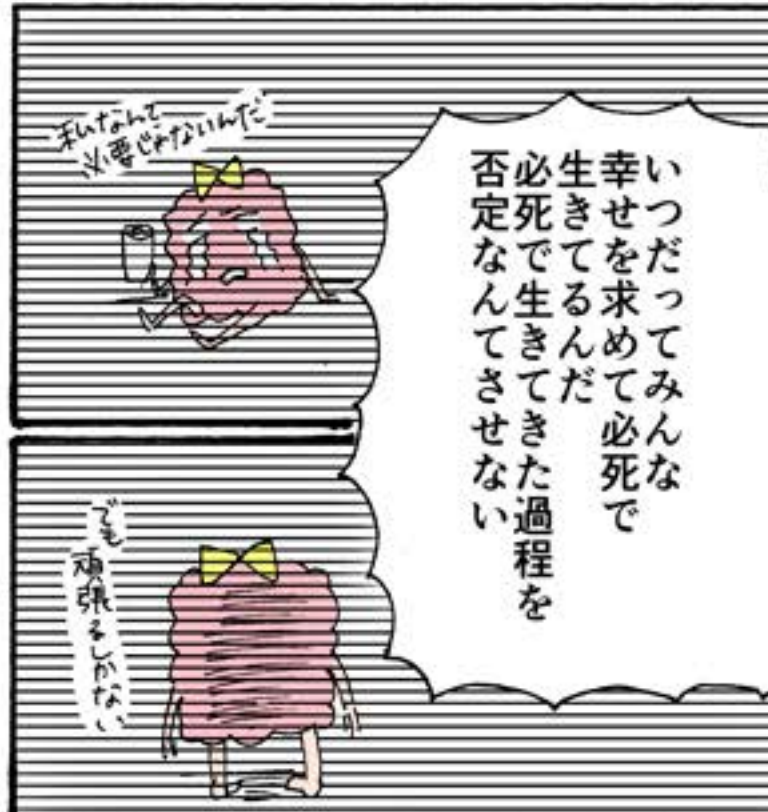

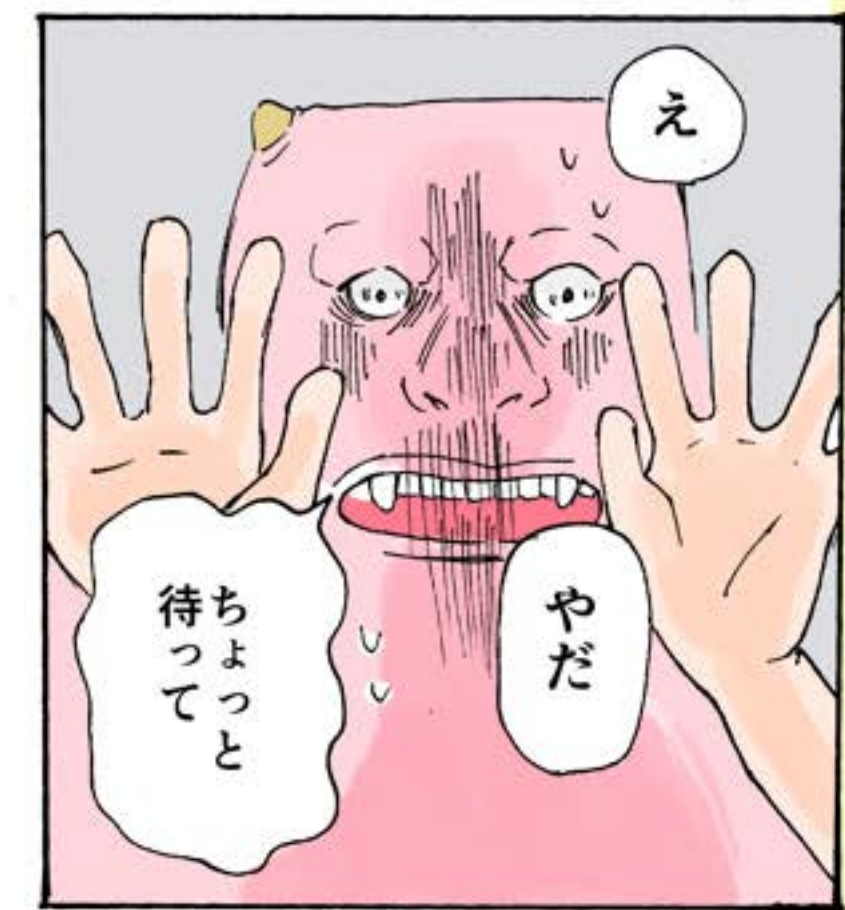

あ
あ
あ
あ

